



ESTUDIO

DE LAS PARTICULARIDADES

QUE PRESENTAN ALGUNOS CRANEOS

DE LA COLECCION

DEL DEPARTAMENTO DE ANTROPOLOGIA FISICA DEL MUSEO NACIONAL

POR

D. F. RUBIN DE LA BORBOLLA

- Cráneo 187.—Masculino, 30 años. Tlaltelolco. Nahuatl. Prehispánico. Huesos Wormianos en la sutura lambdoidea, grado 5. Sutura coronal N° 1. Presenta este cráneo en la región posterior del parietal derecho una excrecencia pequeña.
- ” 208.—Masculino. Nahuatl. Deformado. Ultra-Braquicéfalo. Notable cantidad de huesos Wormianos en todas las suturas. Deformación étnica no intencionada N° 2. Presenta este cráneo particularidades anatómicas notables.
- ” 211.—Femenino, 80 años. Tlaltelolco. Nahuatl. Prehispánico. Deformado y roto. Deformación patológica. Raquitismo? Atrofia senil?
- ” 236.—Femenino? 10 años. Cranium. Tlaltelolco. Nahuatl. Prehispánico. Presenta este cráneo en el frontal unas manchas azuladas debidas a una especie de corona de cobre con la cual se le encontró inhumado y que desapareció después de la destrucción del Departamento de Antropología en 1910.
- ” 262.—Masculino, 45 años. Cranium. Tlaltelolco. Nahuatl. Prehispánico. Deformación fronto-occipital in-

tencionada, grado N° 2. Osteoporosis notable en todo el cráneo. Abundantes y voluminosos huesos Wormianos interoccipito-parietales y también en temporal izquierdo; las suturas también los tienen principalmente la sagital y coronal. El cráneo todo está incrustado de sales calcáreas lo que indica que estuvo sumergido en un líquido cargado de las mismas y presenta el aspecto de los huesos llamados del *Hombre prehistórico del Peñón*.

- Cráneo 334.—Femenino, 25 años. Cranium. México, D. F. Nahua. Prehispánico. Mutilación étnica en el incisivo superior derecho. Interesante mutilación en forma de semicírculo.
- ” 249.—Masculino? 8 años. Tlaltelolco. Nahua. Prehispánico. Deformación occipito-parietal teratológica.
- ” 332.—Masculino, 40 años. Calvarium. Sub-dolicocéfalo, moderno, normal, mezcla con negro. (Lobo).
- ” 335.—Femenino, 25 años. México, D. F. Nahua. Prehispánico. Escafocéfalo. Calota. Patológico.
- ” 336.—Masculino, 50 años. México, D. F. Nahua. Prehispánico. Subbraquicéfalo. Calota. Patológico.
- ” 338.—Masculino, 40 años. Calvarium. México, D. F. Nahua. Prehispánico. Deformación étnica no intencionada. Enorme hueso epactale.
- ” 341.—Femenino, 40 años. Calvarium. México, D. F. Nahua. Contemporánea. Tiene dos deformaciones: una occipito-parietal izquierdo posterior, y otra parietal derecho anterior-lateral, hechas con bala. El orificio de entrada está en el posterior.
- ” 366.—Femenino, 40 años. Cranium. México, D. F. Nahua. Moderno. Cráneo raquíptico. Patológico.
- ” 378.—Femenino, 50 años. Calvaria. Sanctorum, D. F. (a un lado del pueblo de Tacuba). Normal. Moderno. Tiene el inio muy desarrollado en forma de apéndice.
- ” 397.—Masculino, 25 años. Calvarium. Teotihuacán. Nahua-tolteca. Prehispánico. Deformación fronto-occipital irregular, grado 3, póstuma.
- ” 422.—Femenino, 30 años. Calvarium. Tarahumara-nahua. Moder-



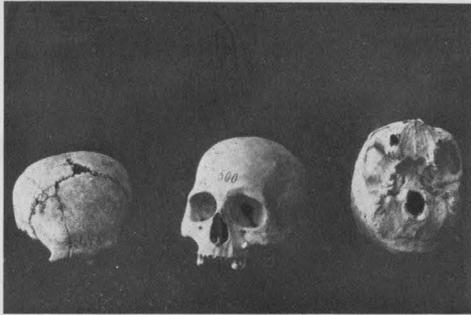

Cráneos: 498.—500—460.



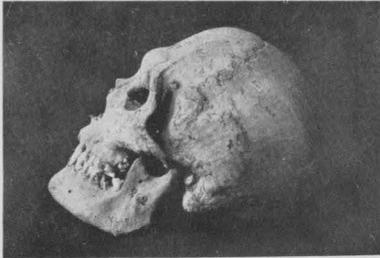

Cráneo 292.

- no. Patológico. Sifilítico? Abundante osteoporosis y cicatrices óseas en el frontal bóveda palatina.
- Cráneo 423.—Femenino, 30 años. Calvarium. Tarahumara-nahua. Segunda Cueva de Tomochic. Moderno. Patológico. Ligera osteoporosis en todo el cráneo. Paladar incompletamente soldado. (Expedición Gerste.)
- " 424.—Femenino, 60 años. Tarahumara. Normal. Moderno. Segunda Cueva de Tomochic. Conserva restos de la piel cabelluda. (Expedición Gerste).
- " 427.—Femenino, 25 años. Cranium. Tarahumara. Normal. Moderno. Gruta de Picachic. Conserva adheridas parte de las vértebras cervicales. (Expedición Gerste).
- " 452.—Femenino, 30 años. Chihuahua. Tarahumara. Familia nahua. Normal. Moderno.—Nota. El Dr. Hrdlicka le puso esta inscripción: "Typical aztec."
- " 455.—Femenino, 50 años. Calvarium. Chihuahua. Tribu Tarahumara. Familia Nahoá. Moderno. Patológico. Las principales alteraciones patológicas se ven al paladar y en la base del cráneo.
- " 459.—Femenino, 25 años. Calvarium. Sierra Mojada, Chih. Tribu Tarahumara. Familia Nahoá. Normal. Contemporáneo. Conserva parte de la piel cabelluda.
- " 460.—Femenino, 40 años. Calvarium. Tarahumara. Nahoá. Normal. Es notable la completa desaparición del borde alveolar y la osteoporosis del hueso del paladar.
- " 461.—Femenino, 40 años. Calvarium. Tarahumara. Nahoá. Moderno. Deformación occipital no intencionada, grado 1. (Expedición Gerste.)
- " 462.—Femenino, 25 años. Calvaria. Tarahumara. Moderno. Metópico. Alteración teratológica.
- " 463.—Masculino, 30 años. Calvarium. Tarahumara. Nahua. Moderno. Normal. Los alveolos enteramente reabsorbidos. Ligera osteoporosis.
- " 464.—Masculino, 30 años. Calvarium. Tarahumara. Nahua. Normal. Moderno. Borde alveolar reabsor-

- vido. Abundante osteoporosis en toda la base.
- Cráneo 466.—Femenino, 25 años. Calvarium. Tarahumara. Nahua. Tiene en el Basio una excrecencia.
- " 470.—Femenino, 25 años. Calvarium. Jacona, Mich. Tarasco. Prehispánico. Deformación occipital no intencionada, grado 2.
- " 473.—Femenino, 25 años. Calvarium. Prehispánico. Deformación occipital, grado 2.
- " 474.—Masculino, 25 años. Calvarium. Sta. Rita Compándaro. Mich. Tarasco. Prehispánica. Deformación occipital no intencionada, grado 1.
- " 475.—Femenino, 40 años. Calvaria. Jacona, Mich. Tarasco. Prehispánica. Deformación occipital no intencionada, grado 1.
- " 476.—Masculino, 35 años. Calvarium. Sta. Rita Compándaro. Mich. Tarasco. Prehispánica. Deformación occipital, grado 2.
- " 477.—Masculino, 50 años. Calvarium. Jacona, Mich. Tarasco Prehispánica. Deformación occipital no intencionada, grado 1.
- " 480.—Femenino, 25 años. Calvarium. Sta. Rita Compándaro. Mich. Tarasco. Prehispánica. Deformación occipital no intencionada, grado 1.
- " 478.—Masculino, 50 años. Calvarium. Sta. Rita Compándaro. Mich. Tarasco. Prehispánica. Deformación occipital no intencionada, grado 1.
- " 483.—Femenino, 30 años. Calvarium. Sanctorum, D. F. Nahua. Patológico. Moderna. Completa obliteración de las suturas y solamente por el estado de conservación de los dientes se puede calcular la edad aproximada.
- " 490.—Femenino, 20 años. Tula Allende, Hgo. Othomí. Moderna. Deformación occipital no intencionada, grado 2.
- " 490B—Femenino, 20 años. Calvarium. Edo. de Hgo. Othomí. Prehispánica. Deformación occipital no intencionada, grado 2.
- " 490C. Masculino, 60 años. Mal País Tepeapulco. Hgo. Othomí. Prehispánico. Deformación occipito frontal, grado 1. (Colección Tagle.)
- " 490CH. Femenino, 25 años. Calvarium. Edo. Hgo. Othomí. Defor-



Cráneo 262



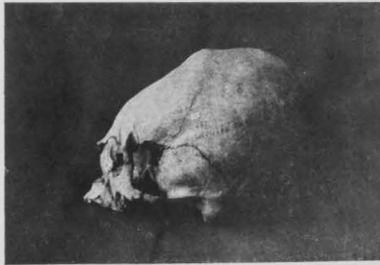

Cráneo 490 Z.



Cráneos: 490 M.—490 Y.—490 Z.



Cráneos: 334.—378.—383.

- mación occipital, grado 2. (Colección Tagle.
- Cráneo 490D.—Femenino, 25 años. Calvarium. Edo. Hgo. Othomí. Deformado. Moderno.
- „ „ E.—Femenino, 30 años. Cranium. Edo. Hgo. Othomí. Deformado. Prehispánico.
- .. „ H.—Femenino, 30 años. Calvarium. Edo. Hgo. Othomí. Deformado. Patológico. Moderno.
- „ „ I.—Femenino, 30 años. Calvarium. Edo. Hgo. Othomí. Deformado. Moderno.
- „ „ M.—Femenino, 60 años. Calvarium. Edo. Hgo. Othomí. Deformado. Patológico. Moderno, escafocéfalo.
- .. „ R.—Femenino, 20 años. Calvarium. Tepehualco, Hgo. Othomí. Deformado. Contemporáneo.
- „ „ S.—Masculino, 25 años. Calvarium. Edo. Hgo. Othomí. Deformado. Moderno.
- „ „ T.—Masculino, 25 años. Calvarium. Edo. Hgo. Othomí. Deformado. Moderno.
- „ „ X.—Masculino, 40 años. Calvarium. Estado de Hidalgo. Othomí. Mestizo. Teratológico.
- „ „ Y.—Masculino, 50 años. Calvarium. Estado de Hidalgo. Othomí. Deformado, Prehispánico.
- „ „ Z.—Masculino, 50 años. Calvarium. Estado de Hidalgo. Othomí. Deformado. Prehispánico. Roto.
- „ 493.—Masculino, 40 años. Calvarium. Guadalcázar (Los Yugos). San Luis Potosí. Pame-Othomí. Deformado. Prehispánico. (Colección Maury-Baumgarten).
- „ 494.—Femenino, 25 años. Calvarium. Guadalcázar (Los Yugos). San Luis Potosí. Pame-Othomí. Deformado. Prehispánico. (Roto e incompleto.) Colección Maury-Baumgarten.
- „ 495.—Femenino, 30 años. Calvarium. Guadalcázar (Los Yugos). San Luis Potosí. Pame-Othomí. Deformado. Prehispánico. (Roto e incompleto.) Colección Maury-Baumgarten.
- „ 496.—Masculino, 55 años. Calvarium. Guadalcázar (Los Yugos). San Luis Potosí. Pame-Othomí. Deformado. Prehispánico. Colección Maury-Baumgarten.
- „ 497.—Femenino, 20 años. Calvarium. Guadalcázar (Los Yugos). San Luis Potosí. Pame-Othomí. Deformado. Prehispánico. Colección Maury-Baumgarten.

- Cráneo 498.—Femenino, 18 años. Chalchihuites, Zac. ¿Nahua? Prehispánica. Calota. Deformación occípito-frontal grado 2. En la sutura sagital, tercio anterior, tiene una perforación cónica de 9mm. de diámetro ejecutado post mortem. Este cráneo fué enviado por el Sr. Dr. Manuel Gamio.
- „ 500.—Masculino, 25 años. Calvarium. Suchixtlahuaca, Coixtlahuaca, Oaxaca. Mixteco. Normal. Moderno. Tiene un molar implantado sobre la cara anterior del maxilar superior izquierdo.
- „ 503.—Masculino, 30 años. Cranium. Coixtlahuaca, Oaxaca. Normal. Prehispánica. Con mutilaciones dentarias post mortem.

